

Liste Görünümü

Teletıp Görünümü

Rapor Detay Bilgisi

İnternet tarayıcınız görüntü detaylarınızı görüntülemek istediğinizde açılan sayfayı engelleyebilir. Görüntülemek için açılır sayfaya izin vermeniz gereklidir.

T.C.
SAĞLIK BAKANLIĞI
Beylikdüzü Devlet Hastanesi

Hasta Adı : YETISENER HAKAN

Dosya No: 17063299692

Tarih	Ön İzleme	Hasta Adı	Açıklama	Rapor	Radyolojik Görüntüler
30.09.2020		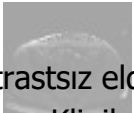 Koç İstanbul Üniversitesi Beylikdüzü Devlet Hastanesi	İnceleme: Kontrastsız Tüm Batın BT Bulgular: MR abdomen, alt İnceleme kontrastsız elde olduğundan izodens parankimal organ yaralanması ekarte edilemez. Klinik gereklilik halinde kontrastlı tüm batın BT tetkiki önerilir. Karaciğer normal konum ve boyuttur. Karaciğer parankim dansitesi yağlanma ile uyumlu olarak düşüktür.	Raporu Aç	Görüntüyü Aç
30.09.2020		 Koç İstanbul Üniversitesi Beylikdüzü Devlet Hastanesi	Safra kesesi normal lokalizasyonda ve büyüklükte izlenmiştir. İntra ve ekstrahepatik safra yollarına ait belirgin bir patoloji saptanmadı. Dalak normal konum ve boyuttur. Parankim dansitesi tabiidir. Bilateral sürrenal glandlara ait belirgin bir patoloji dikkati çekmemiştir.	Raporu Aç	Görüntüyü Aç
06.08.2020		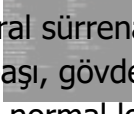 Koç İstanbul Üniversitesi Beylikdüzü Devlet Hastanesi	BT abdomen, alt Pankreas başı, gövdesi ve kuyruğuna ait belirgin bir patoloji dikkati çekmemiştir. Her iki böbrek normal lokalizasyon ve boyuttur. Parankim kalınlıkları tabiidir. Bilateral böbrek toplayıcı sisteminde dilatasyon yada taş saptanmadı. Bilateral üreterde dilatasyon saptanmadı.	Raporu Aç	Görüntüyü Aç
06.08.2020		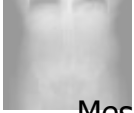 Koç İstanbul Üniversitesi Beylikdüzü Devlet Hastanesi	BT üst abdomen Rektosigmoid kolon ve rektum tabiidir. Mesane konturları düzgün, dolumu homojendir. İnternal genital organlar yaş ile uyumlu görünümündedir.	Raporu Aç	Görüntüyü Aç
19.06.2019		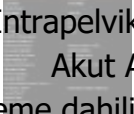 Koç İstanbul Üniversitesi Beylikdüzü Devlet Hastanesi	İntrapelvik loküle veya serbest sıvı koleksiyonu saptanmadı. Akut APP ile uyumlu olabilecek görünüm izlenmedi. İnceleme dahili kemik yapılarında belirgin acil patoloji izlenmemektedir.	Raporu Aç	Görüntüyü Aç
19.06.2019		 İstanbul Beylikdüzü Devlet Hastanesi	Bülent AKTAŞ Dr. Tescil Numarası : 109849 BT, üst abdomen	Raporu Aç	Görüntüyü Aç
02.04.2019		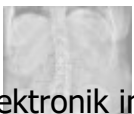 İstanbul Beylikdüzü Devlet Hastanesi	06.08.2020 14:48:16 Eyrakin elektronik imzalı suretine http://tele-pacs.net/Teleradyoloji/Dogrulama adresinden 70d3b995-9db0-4c27-9a42-2deb1a17f60 kodu ile erişebilirsiniz. Bu Belge 5070 sayılı elektronik imza kanununa göre güvenli elektronik imza ile imzalanmıştır.	Raporu Aç	Görüntüyü Aç

Tarih	Ön İzleme	Hastane Adı	Açıklama	Rapor	Radyolojik Görüntüler
Rapor Detay Bilgisi		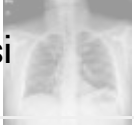 Istanbul Bakırköy Dr. Sadi Konuk Eğitim Araştırma Hastanesi	Düz karın grafisi	Raporu Aç	Görüntüyü Aç
02.04.2019		T.C. SAĞLIK BAKANLIĞI Beylikdüzü Devlet Hastanesi	Elektrokardiyogram	Raporu Aç	Yok
02.04.2019		 Hasta Adı : YETISENER HAKAN Dosya No: 17063299692			

Sayfada 10 kayıt göster

İnceleme: Kontrastsız Tüm Batın BT

Bulgular:

İlk

Önceki

1

Sonraki

Son

İnceleme kontrastsız elde olduğundan izodens parankimal organ yaralanması ekarte edilemez. Klinik gereklilik halinde kontrastlı tüm batın BT tetkiki önerilir.

Karaciğer normal konum ve boyuttur. Karaciğer parankim dansitesi yağlanma ile uyumlu olarak düşüktür.

Safra kesesi normal lokalizasyonda ve büyüklükte izlenmiştir.

İntra ve ekstrahepatik safra yollarına ait belirgin bir patoloji saptanmadı.

Dalak normal konum ve boyuttur. Parankim dansitesi tabiidir.

Bilateral sürrenal glandlara ait belirgin bir patoloji dikkati çekmemiştir.

Pankreas başı, gövdesi ve kuyruğuna ait belirgin bir patoloji dikkati çekmemiştir.

Her iki böbrek normal lokalizasyon ve boyuttur. Parankim kalınlıkları tabiidir. Bilateral böbrek toplayıcı sisteminde dilatasyon yada taş saptanmadı. Bilateral üreterde dilatasyon saptanmadı.

Rektrosigmoid kolon ve rektum tabiidir.

Mesane konturları düzgün, dolumu homojendir.

İnternal genital organlar yaş ile uyumlu görünümündedir.

İntrapelvik loküle veya serbest sıvı koleksiyonu saptanmadı.

Akut APP ile uyumlu olabilecek görünüm izlenmedi.

İnceleme dahili kemik yapılarında belirgin acil patoloji izlenmemektedir.

Bülent AKTAŞ

Dr. Tescil Numarası : 109849

06.08.2020 14:48:16

Evrakın elektronik imzalı suretine <http://tele-pacs.net/Teleradyoloji/Dogrulama> adresinden 70d3b995-9db0-4c27-9a42-2debf1a17f60 kodu ile erişebilirsiniz.

Bu Belge 5070 sayılı elektronik imza kanununa göre güvenli elektronik imza ile imzalanmıştır.